

SCHWERPUNKT: GEROPROTHETIK



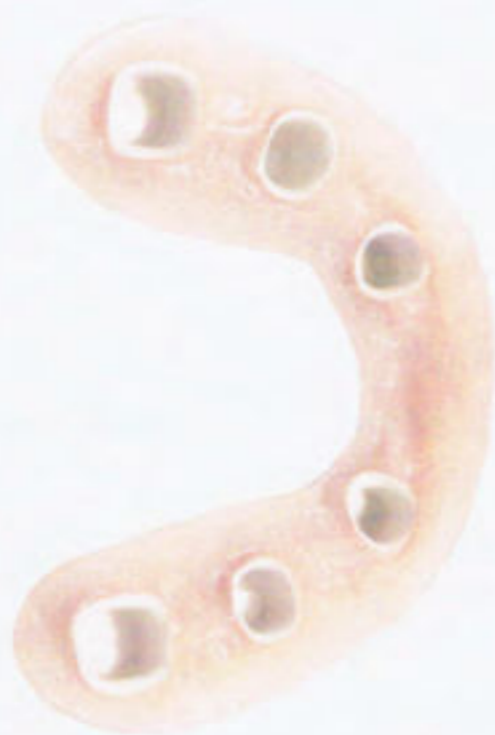

- Zahnersatz – Wirkung auf Lebensqualität und Ernährung
- Retentionskräfte von Teilprothesenklammern aus PEEK-basierten Kunststoffen
- Der zahnlose Patient – herausnehmbare Behandlungsmöglichkeiten
- Implantatprothetische Versorgung mit einer Hybridprothese
- Oberkieferteleskopprothese CAD/CAM-gefertigt
- Zahnauswahl und Ästhetik nach der Gerber-Methode
- Was steckt hinter der Transluzenz von Zirkonoxid?
- Abstracts zum Schwerpunktthema
- Interview: Alterszahnmedizin in Deutschland
- Laborprofil





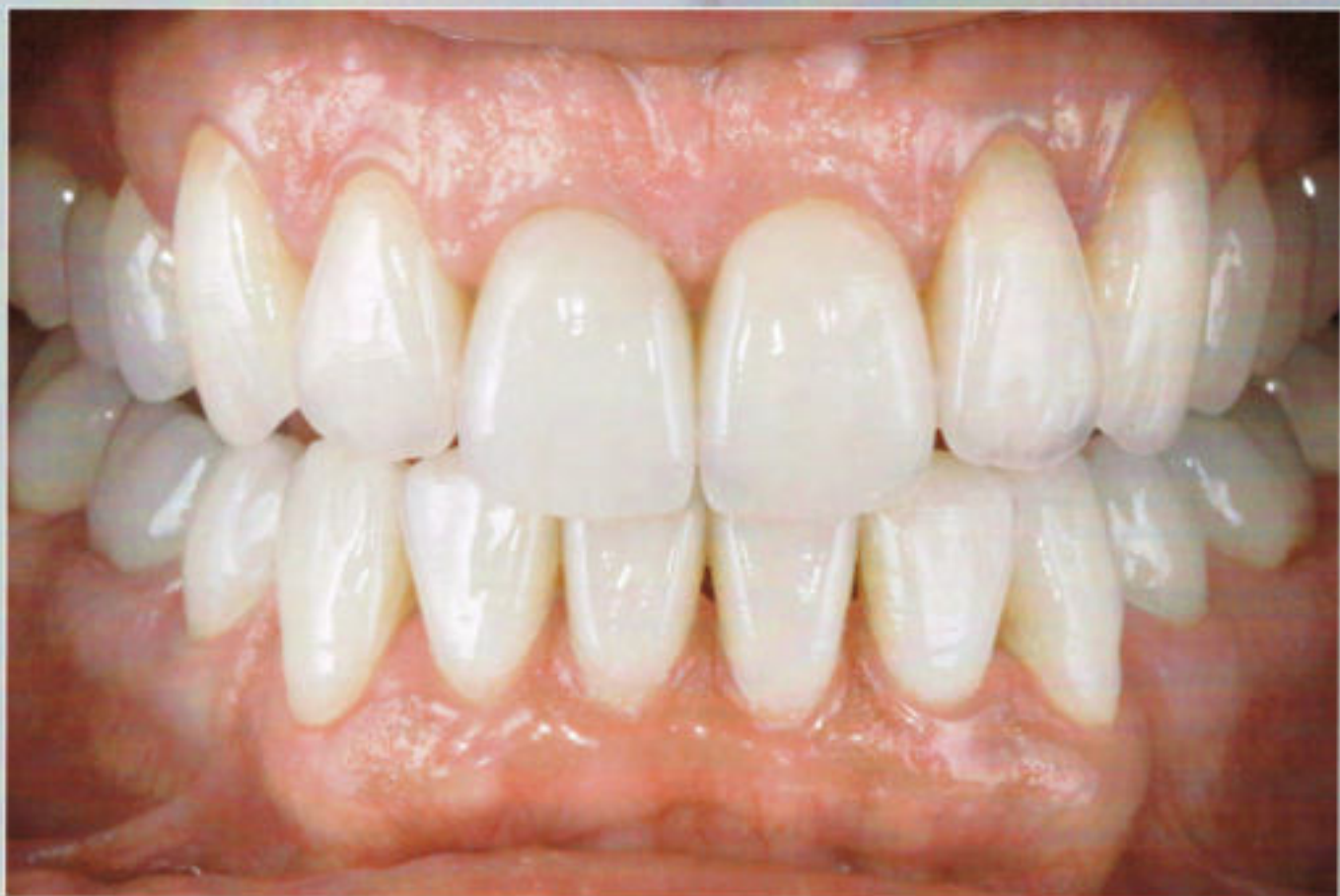

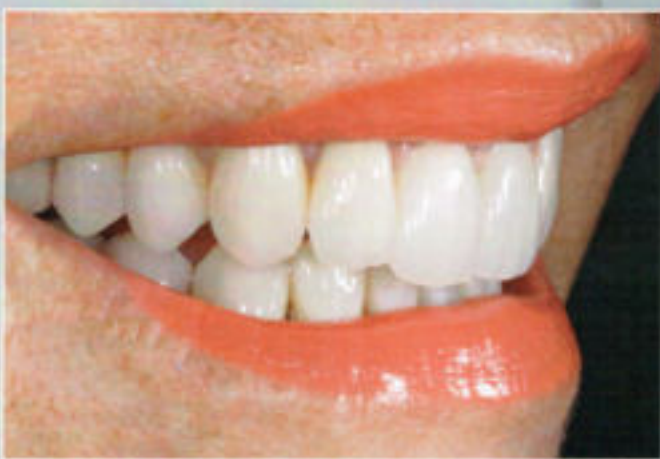

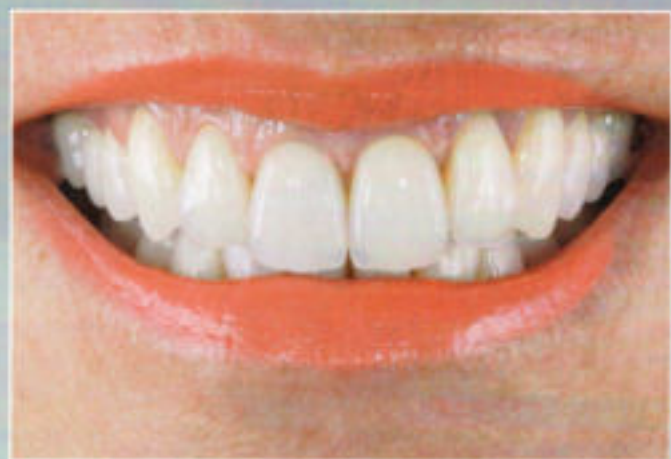

Patientin:
Komplette OK-
und UK-Versor-
gung mit Kronen
und keramischen
Veneers

Behandler:
Dr. Richard Kleinsman
Kleinsman Dental
Center
Casinowall 1-3
46399 Bocholt
E-Mail: richard@
kleinsman.de



**Zahn technische
Ausführung:**
ZT Anja Krüllmann
Kleinsman Dental
Center
Casinowall 1-3
46399 Bocholt
E-Mail: anja@
kleinsman.de





Ausgangssituation:

Ästhetisch unbefriedigende Front- und Seitenzahn-situation mit Kunststoffkronen, Verfärbungen, großen Füllungen der Seitenzähne, Parodontose und großen offenen Interdentalräumen. Die Patientin äußerte den Wunsch nach glamourösen und doch natürlich erscheinenden Zähnen.

Lösung:

Nach einer PA-Behandlung, Versorgung beider kompletter Kiefer mit Kronen und keramischen Veneers. Schließen der Zwischenräume mit großflächigen Kontaktpunkten, um eine einfache Reinigung mit Zahnseide zu ermöglichen. Anhebung der vertikalen Dimension um 0,5 mm. Als Cerist wurden Aluminiumoxidkappchen verwendet, sowohl Kronen als auch keramische Veneers wurden mit Vita VM7 (Vita Zahnfabrik, Bad Säckingen) verblendet.

